Prova pratica 3

Uomo di 75'aa con marcata astenia , dispnea ingravescente da circa 1 ora . In anamnesi per cardiopatia ipertensiva, dilatativa e diabete di tipo II all'ECG presenta il seguente tracciato:



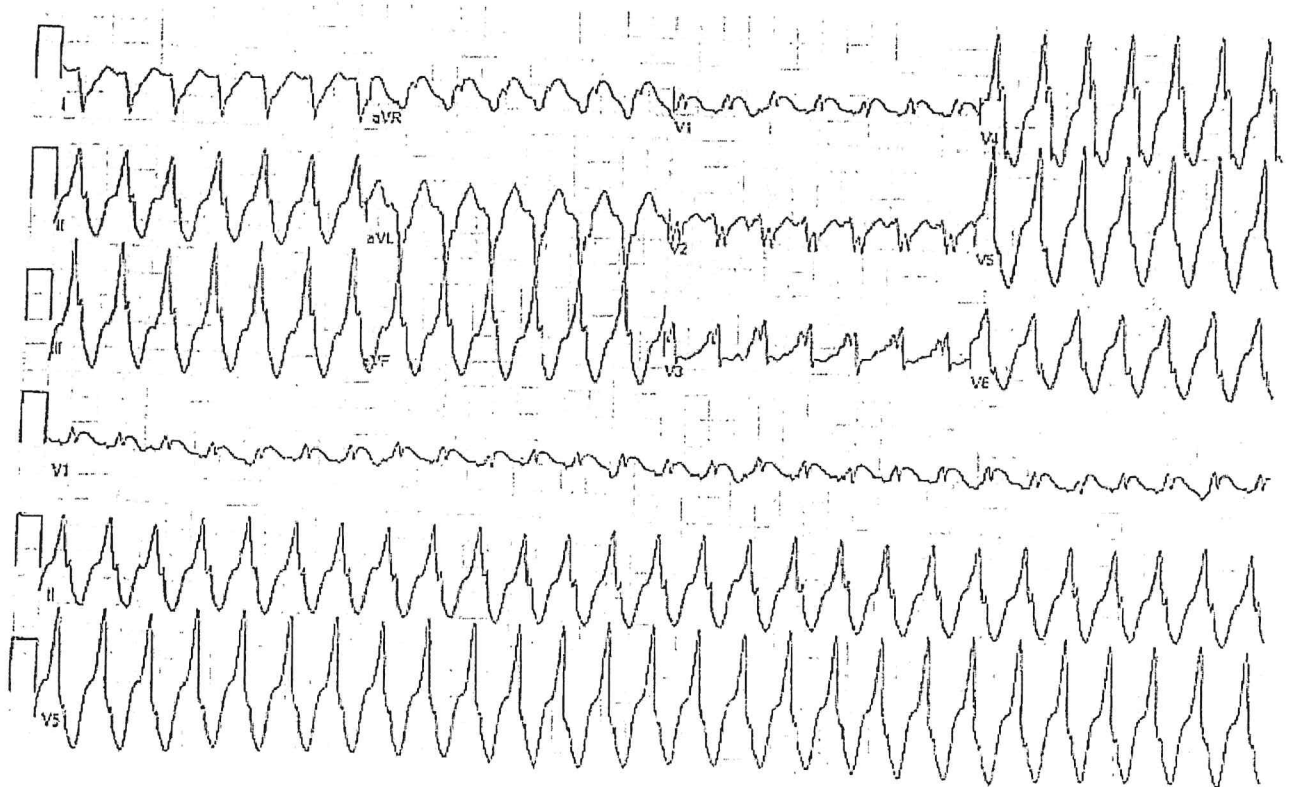

Interpreta il seguente ECG



Si chiede di Valutare il GCS del
seguinte paziente che:

- Apre gli occhi allo stimolo verbale
- Risposte inappropriate
- Allontana lo stimolo doloroso